

Latineden tıp dili ve günlük kullanıma giren Tumor' un kelime anlamı şişliktir . Elde oluşan anormal şişlik ve kitleler iyi huylu olsun, kötü huylu olsun el tümörü olarak isimlendirilir. El tümörlerinin büyük kısmı iyi huyludur. Elde tümörle ciltte siğil veya ben şeklinde, cilt altında yumuşak doku veya kemikten kaynaklanan kitleler şeklinde olabilir.

Elde görülen en sık kitle **ganglion kistlerine** ait kitlelerdir (**Şekil 1**). Bu kistler içinde jelatinöz madde içeren keseciklerdir. Genellikle el bileğinde görülmekle beraber parmaklarda tendon kılıfları ve pulleyler üzerinden kaynaklanabilirler.



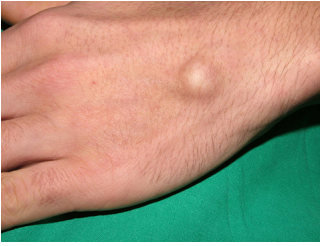

İkinci olarak en sık görülen tümör **dev hücreli tümördür**. Bu kitleler serttir, lobüle olabilir. Herhangi bir yerde oluşabilir ama en sık olarak tendon kılıfının etrafında görülür. İyi huylu ve yavaş gelişimli tümörlerdir.

Diğer çok görülen tümör epidermal inklüzyon kistleridir. Kesi ve yaralanmalar sonrası cilt altından kaynaklanan iyi huylu tümörlerdir. Cilt hücreleri normalde koruyucu koyu kıvamlı keratin denen madde salgırlar. Çevresel etkenler nedeni ile deri değişimi sırasında ölen cilt hücrelerinin yerine yenileri geçer. Cilt hücreleri cilt altında kalır ise (kesiler, cilt hasarlanmaları sonrası) keratin üretmeye ve sanki cilt değişimi oluyormuş gibi çoğalmaya başlar. Ölü cilt hücreleri ve keratin cilt altında kistik bir form oluşturur. Kist keratin üretimi artması, ölü hücrelerin fazlalaşması ile büyür. Buna **inklüzyon kisti** adı verilir.

**Lipomlar** (iyi huylu yağ bezeleri), **nöromalar** (sinir ucu tümörleri), **sinir kılıfı tümörleri**, **fibromalar**,  
**tırnak yatağı tümörleri**  
(glomus tümörleri),  
**hemanjiomlar**  
(kılcal damar yumaklaşmasından oluşan tümörler)  
(**Şekil 2.**)



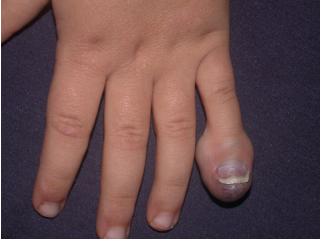

gibi iyi huylu tümörler elde sıklıkla karşılaşılr. Artrit ve travmaya baęlı oluřan kemik ıkıntılarına baęlı kitleler görlebilir. Yabancı cisim reaksiyonuna baęlı řiřlikler meydana gelebilir.

Hastalar ellerinde bir kitle hissettikleri zaman bunun kötü huylu veya iyi huylu olup olmadığını merak ederler. Kötü huylu kanserler elde nadirdir. Çoęu iyi huylu kitlelerdir. En sık görlen kötü huylu tümörler **skuamous hücreli karsinom, basal hücreli karsinom, melanoma** gibi cilt kanserleridir. Dięer kötü huylu tümörler kemik ve yumuřak dokuya ait sarkomlardır. Sarkomların hızlı yayılım özellięi vardır. En sık olarak akcięere sıçrar. Bařka yerlerden uzak yayılım olarak ele sıçrama görlebilir. Çoęu iyi olduęu düşünlse bile eldeki tüm kitlelerden patolojik inceleme için örnek alınmalıdır.

Eldeki kitleler deęerlendirilirken fizik muayene sonrası direkt grafi ve BT (bilgisayarlı tomografi), MRI (magnetik rezonans inceleme) gibi tetkikler yapılabilir. Genelde yapılan iřlem tümör çok büyük boyutlu deęil ise total olarak kitlenin ıkarılmasıdır. Genel olarak kitlenin tamamı ile ıkarılması yeterli tedaviyi saęlamaktadır. Eldeki bazı kitlelerin tekrarlayıcı özellikleri mevcuttur. Bu nedenle cerrahi olarak ıkarılan her tümörün kayıtlarının düzenli olarak tutulması ve patolojik incelemeye gönderilmesi ameliyat sonrası dönemdeki takipleri için çok önemlidir.