

(KAMERA YARDIMI İLE YAPILAN EL BİLEĞİ AMELİYATLARI)

El bileği birçok kemik ve bağdan oluşan karmaşık bir yapıya sahiptir. El bileği artroskopisi ile çeşitli tanıların konulması, doğrulanması, daha sonra yapılacak cerrahiler hakkında karar verilmesi dışında özel aletler yardımı ile bazı hasarlanmaların tedavisi de yapılabilmektedir. Son yıllarda el bileği artroskopisi cerrahi alet ve tekniklerin gelişmesi ile çok yaygın hale gelmiştir. El bileği artroskopisi ile açık cerrahiye nazaran çok az doku hasarı daha az ağrı, şişme ve hareket kısıtlılığı oluşmakta ve ameliyat sonrası iyileşme hızlı olmaktadır.

El bileği artroskopisinde 2,7 veya 2,4 mm'lik çok ince kameralar kullanılır. El bileğine küçük yaralar açılarak kameranın girilmesi ve görüntünün büyütülerek televizyon ekranına aktarılması yöntemi ile eklem içinin gözlenmesini sağlar. Bu ameliyat sırasında bu küçük eklem aralığına kamera ve aletlerin girilebilmesi için özel traksiyon sistemleri kullanılarak eklem aralığı açılır. Eklem içine gaz veya sıvı tatbik edilerek yapıların görülebilir hale gelmesi sağlanır. Bazen artroskopi açık cerrahi girişimler öncesinde veya daha fazla yumuşak doku hasarı oluşturmamak amacı ile açık cerrahi ile aynı anda kullanılabilir.

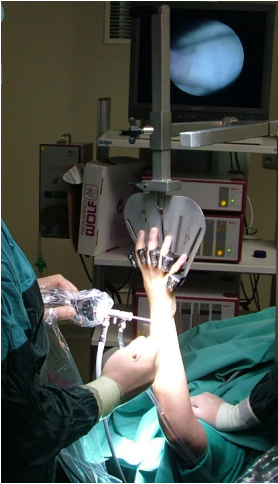

El bileği artroskopisi ile el bileği kemiklerini tüm kırıkta yüzeyleri, kemikler arasındaki bağlar ve kemikler arasındaki pozisyon değişimleri gözlenebilmektedir. Bazen travmalar sonrası ağrı, hareket kısıtlılığı, anormal ses çıkması, şişlik uzun süre devam eder. Bu problemlerin varlığında çeşitli tetkikler sonrası tanının doğrulanması, hasarlanmanın belirlenmesi ve değerlendirilmesi,

tedavi seçeneğinin kararı için artroskopi çok faydalı bir yöntemdir.

El bileğinde aynı dizde olduğu gibi el bileğine gelen yüklenmelerin önkola aktarılmasında görev alan TFCC (triangular fibrokartilaj, veya el bileği menisküsü) adı verilen menisküs yapısı vardır. Bu menisküs yarım ay şeklindedir; kendi beslenmesini sağlayacak damarsal yapıya sahip değildir. Kanlanması dışarıdan içeriye doğru emilme yoluyla olur. Bu yüzden iç tarafta kanlanması daha az bölgelerde meydana gelen yaralanmaların iyileşmesi güçtür. Bu lezyonların tanı ve tedavisinde el bileği artroskopisi en iyi tedavi yöntemidir.

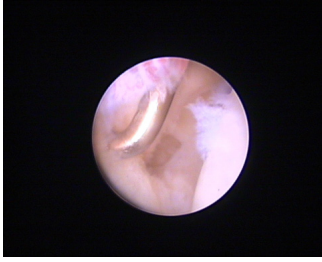

El bileği eklemine uzanan kırıklar sonrası eklem yüzünün değerlendirilmesi ve düzeltilmesinin sağlanmasında el bileği artroskopisi faydalı olur.

El bileğinin şişliklerinin (ganglion) tedavisinde kullanılabilir. El bileği eklem içi iltihaplanmalarda el bileğinin içinin temizlenmesinde ve yıkanmasında çok etkili bir yöntemdir. Bazı romatizmal hadiselerde eklem içi sinovyal yapıların temizlenmesi ve eklem yıkanmasında kullanılabilir. El bileği artroskopisi genellikle koltuk altından yapılan (aksiler blok) anestezisi ile yapılmaktadır. Bazen hasta tamamen uyutulabilir. Ameliyat sonrası hasta genellikle aynı gün taburcu edilir. Ameliyat sonrası atel tatbik edilebilir. Operasyon sonrası parmakların hemen kullanılmasına izin verilir. Eğer beraberinde başka bir işlem yapılmamış ise hastaların 7-10 gün sonra normal aktivitelerine geri dönüşüne izin verilir.

El bileği artroskopisi hasta konforunu artıran hastanın en az ameliyat riski ve yumuşak doku hasarı ile tedavisinin yapılmasını sağlayan bir yöntemdir.

{youtube}BA4pwl8f4YM{/youtube}

{youtube}BfSYjgqKnYk{/youtube}

