

Boksör kırığı, beşinci parmak

(KÜÇÜK PARMAK) metakarp kemiğinin (tarak kemiği) parmak ile eklem yaptığı bölgeye yakın bir yerinden kırılmasıdır. Hemen hemen her zaman sert cisimlere yumruk atma sonrasında karşımıza çıkar.

Şüphelenilen durumlarda doktora ulaşana kadar buz uygulaması ve kolun yukarıda tutulması faydalıdır. Tanı, travma sonrasında bu bölgede ağrı, şişlik bulunması, çekilen direkt grafilerde kırığın saptanması ile konur. (**Şekil 1**)



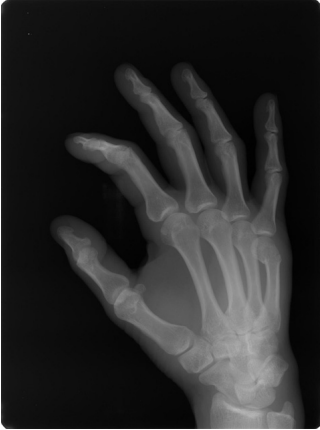

Tedavi; uygun olgularda kırığın elle düzeltilerek alçı atel yapılmasıdır. Bazı durumlarda ise kırık çok parçalıdır veya elle düzeltilemez (veya düzeltildikten sonra pozisyonunu koruyamaz). Bu olgularda kırık parçalarının teller yardımı ile tespit edilmesi gerekebilir. (**Şekil 2,3**)



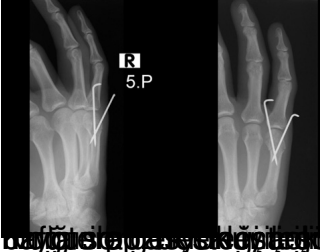

5. metakarp distal uç kırığı (Boksör kırığı) (5. metakarp distal uç kırığı)